

浆细胞性乳腺炎病例一

徐某，女性，27岁，2006年9月左乳上方出现结块，当地医院诊断为乳腺增生病，服用治疗乳腺增生药物后未见好转。1月后左乳结块出现红肿热痛，范围增大，予青霉素抗感染治疗症状未缓解。分别于10月19日及11月10日于当地医院行两次左乳脓肿切排引流术，术后疮口反复不敛，结块未消。



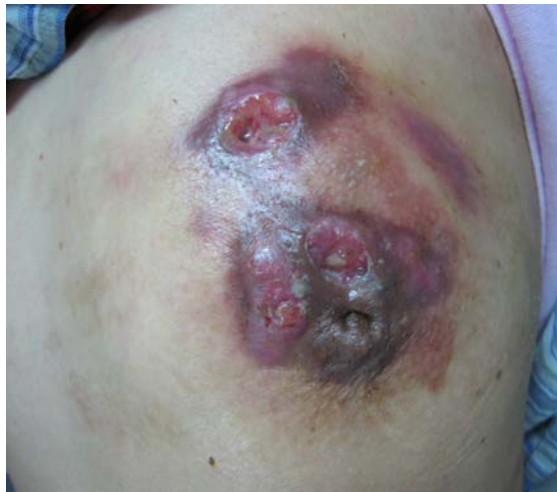

于2006年12月21日我院行左乳脓肿切开扩创术。术后配合中医药内外合治。



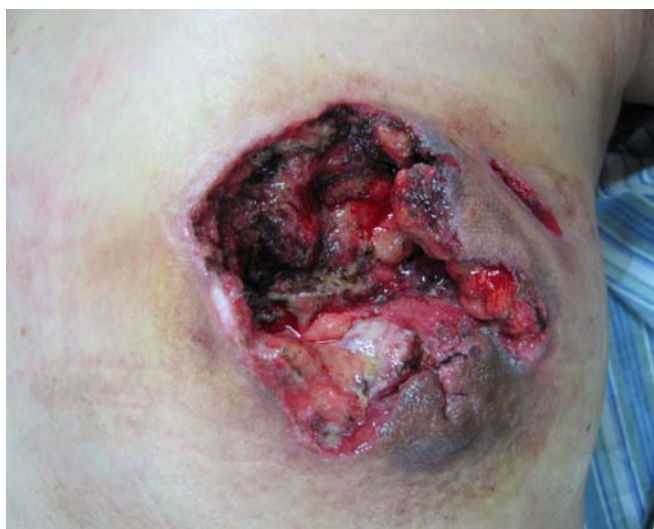

于2007年2月13日痊愈出院

